

## **HEPATOCARCINOMA QUE OCUPA LA CASI TOTALIDAD DEL PARÉNQUIMA HEPÁTICO EN VARÓN DE 43 AÑOS DE RAZA CHINA**

*Fernando Marcos Sánchez, Antonio Vizuite Calero, Antonio Gallegos Polonio y Jeffrey Oskar Magallanes Gamboa.*

Servicio de Medicina Interna del Hospital N<sup>o</sup> S<sup>a</sup> del Prado de Talavera de la Reina.



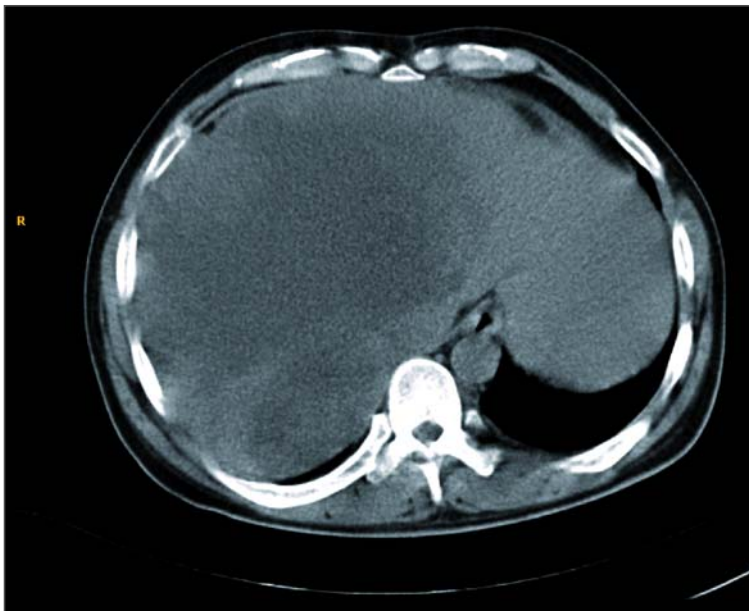

**FIGURA 1.-** Lesiones hipodensas extensas que afectan a la casi totalidad del parénquima hepático, tienen realce tras la administración del contraste y desplazan las estructuras vasculares. Compatible con hepatocarcinoma.

Varón de 43 años, natural de China, no habla castellano. Consultó por un cuadro de dolor abdominal, acompañado de anorexia, vómitos intermitentes y pérdida de 10 kilogramos de peso en un mes. En la exploración física destacaba la existencia de una gran masa compatible con hepatomegalia a 10 centímetros del reborde costal.

En la analítica: AST de 46 U/L, GGT de 144 U/L, Alfa-fetoproteína de 315 ng/ml (normal hasta 7). HbsAg positivo, HbcAc positivo, HbeAg, negativo, HbeAc positivo, serología a virus C, negativo.

TAC abdominal: Lesiones hipodensas extensas que afectan a la casi totalidad del parénquima hepático, tienen realce tras la administración del contraste y desplazan las estructuras vasculares. Compatible con hepatocarcinoma.

Fue diagnosticado de hepatocarcinoma y derivado a Oncología Médica.

**CORRESPONDENCIA:** Fernando Marcos Sánchez.

c) Gregorio Corrochano N<sup>o</sup>1.  
45600 Talavera de la Reina.  
fmarcos666@yahoo.es